

Acude a la consulta del Hospital el siguiente caso:

Simba. Labrador de 18 meses de edad.

El paciente apareció por la mañana en la finca con cojera de la extremidad posterior izquierda grado 5. Los dueños no saben a que puede ser debido.

A la exploración, presenta inflamación de la zona tarsometatarsiana con dolor e inestabilidad.

Se realiza estudio radiológico de la zona, obteniéndose las siguientes radiografías.



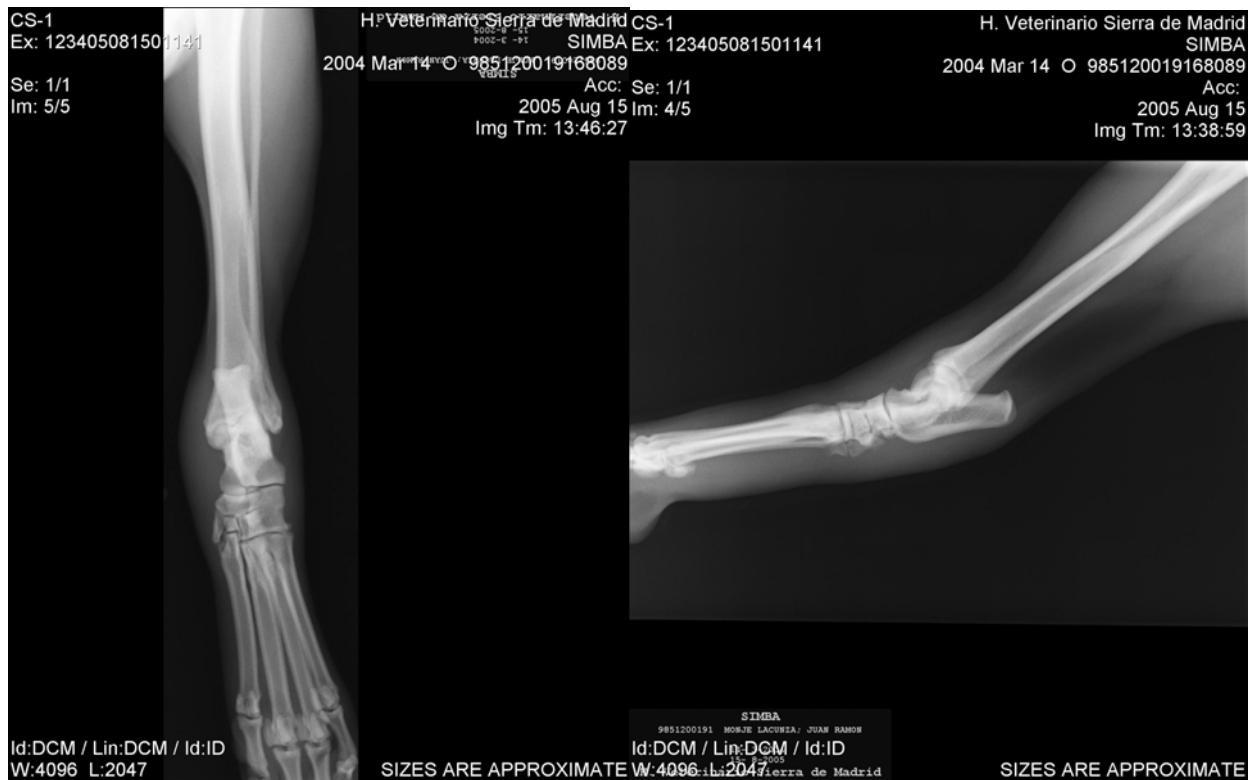

¿Que observas?

¿Que tratamiento plantearías?

¿Harías alguna otra prueba?